# Zdjelica (*pelvis*) (*sprijeda*)



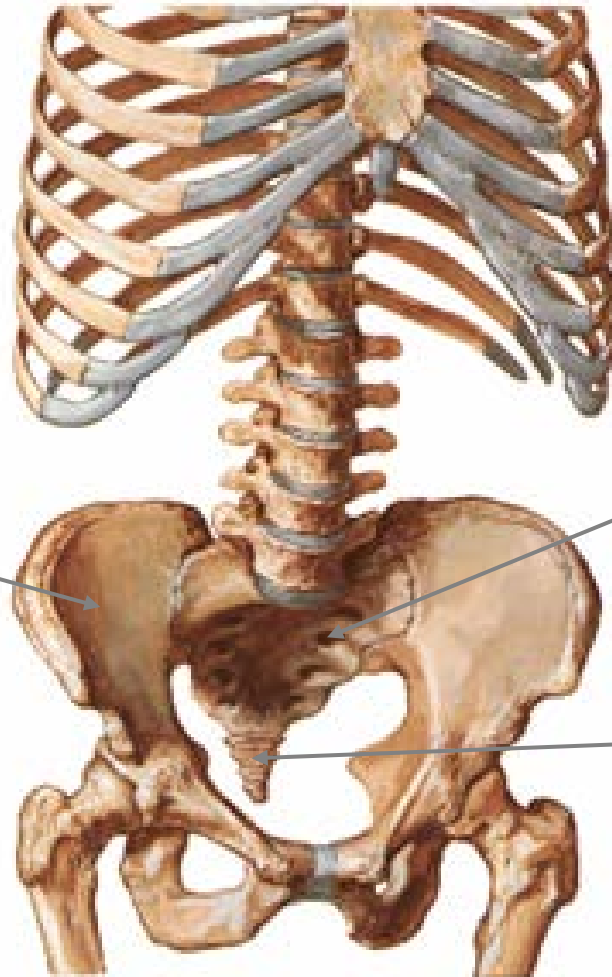

Zdjelična kost (desna)  
(*os coxae dx*)

Križna kost  
(*os sacrum*)

Trtična kost  
(*os coccygis*)

# Zdjelica (*pelvis*) (*sprijeda*)

♀



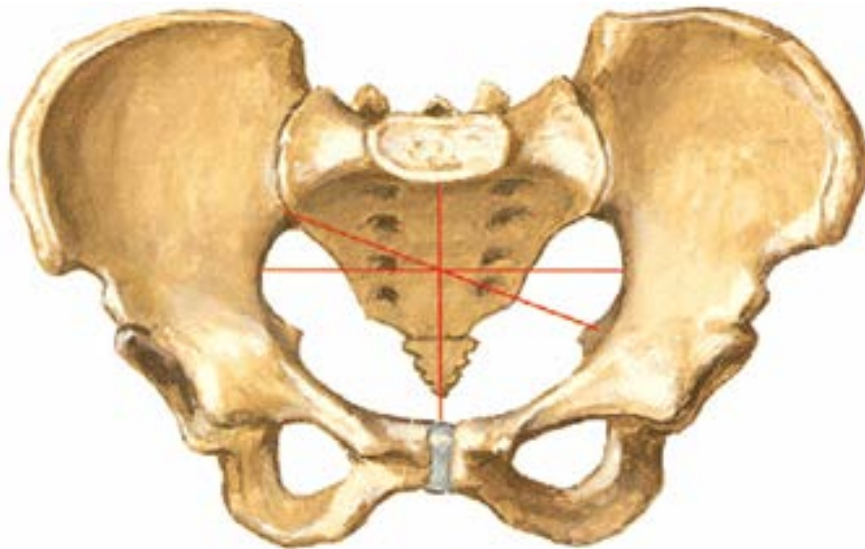

♂



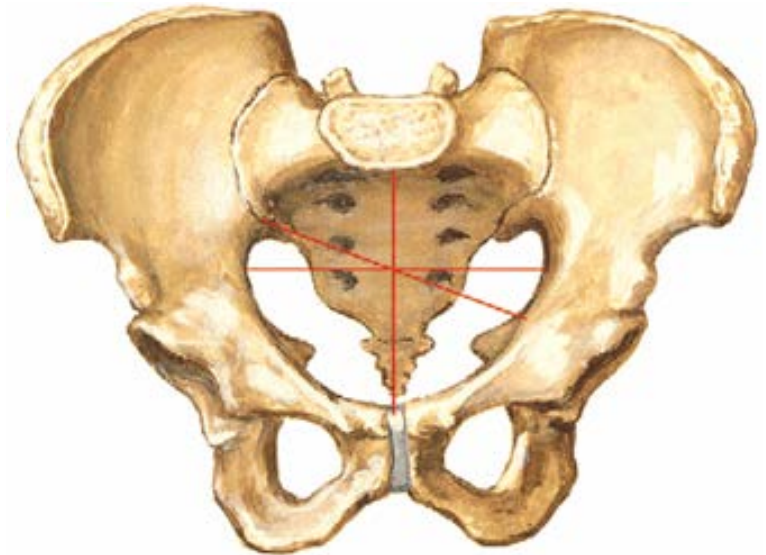

# Zdjelična kost (os coxae)

(desna)

*izvana*

*iznutra*

bočni greben  
(*crista iliaca*)

p.g. bočni trn  
(*spina iliaca a.s.*)

Stražnja ploha  
(*facies glutea*)

zglobna čašica  
(*acetabulum*)

Prednja ploha  
(*fossa iliaca*)

sjedna kvrga  
(*tuber ischiadicum*)



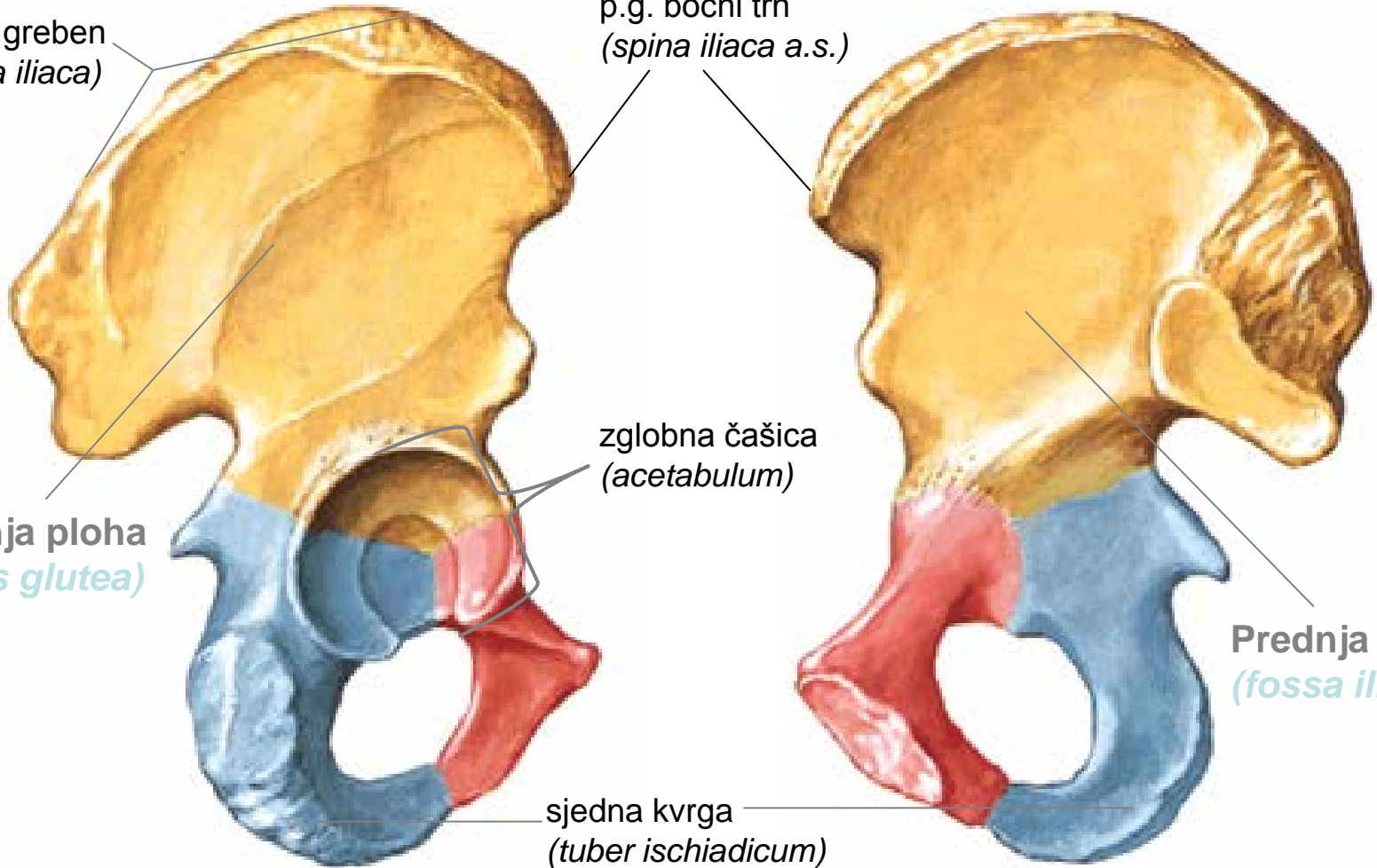

# Zdjelica (*pelvis*) (odozgo)



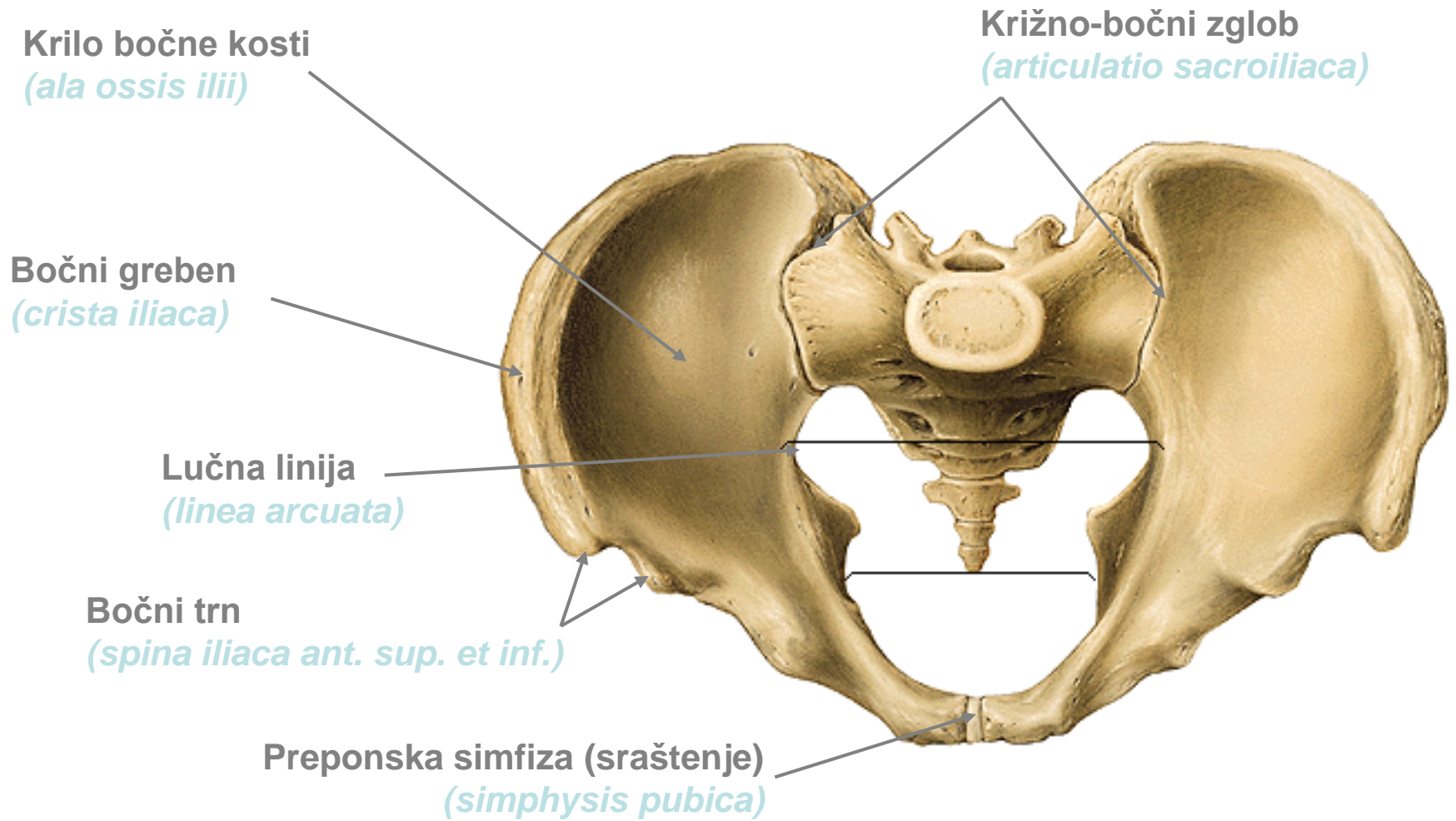

# Zdjelična kost (os coxae)

izvana

(desna)

iznutra

Krilo bočne kosti  
(*ala ossis illi, facies glutea*)

Hrapavost bočne kosti  
(*tuberositas iliaca*)



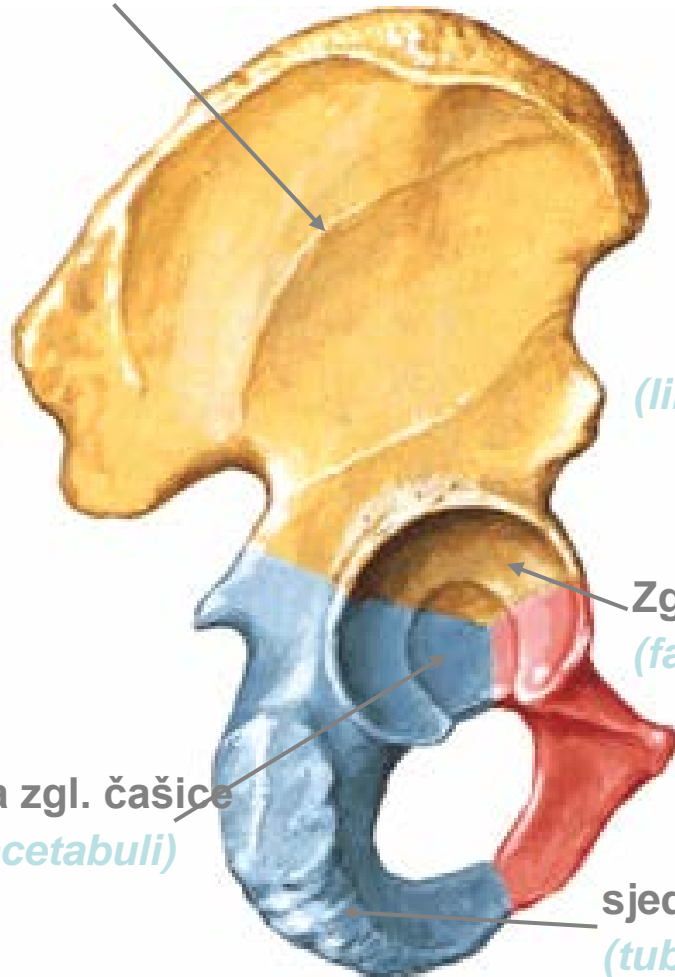

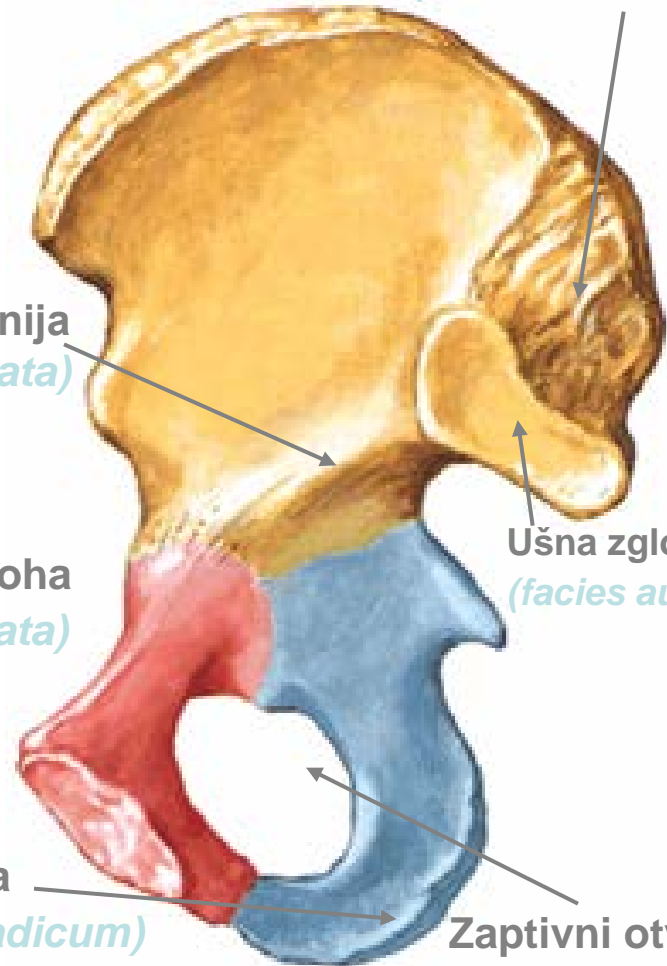

Lučna linija  
(*linea arcuata*)

Ušna zglobna ploha  
(*facies auricularis*)

Zglobna ploha  
(*facies lunata*)

Udubina zgl. čašice  
(*fossa acetabuli*)

sjedna kvrga  
(*tuber ischiadicum*)

Zaptivni otvor  
(*foramen opturatum*)

# Zdjelična kost (os coxae)

*izvana*

*(desna)*

*iznutra*



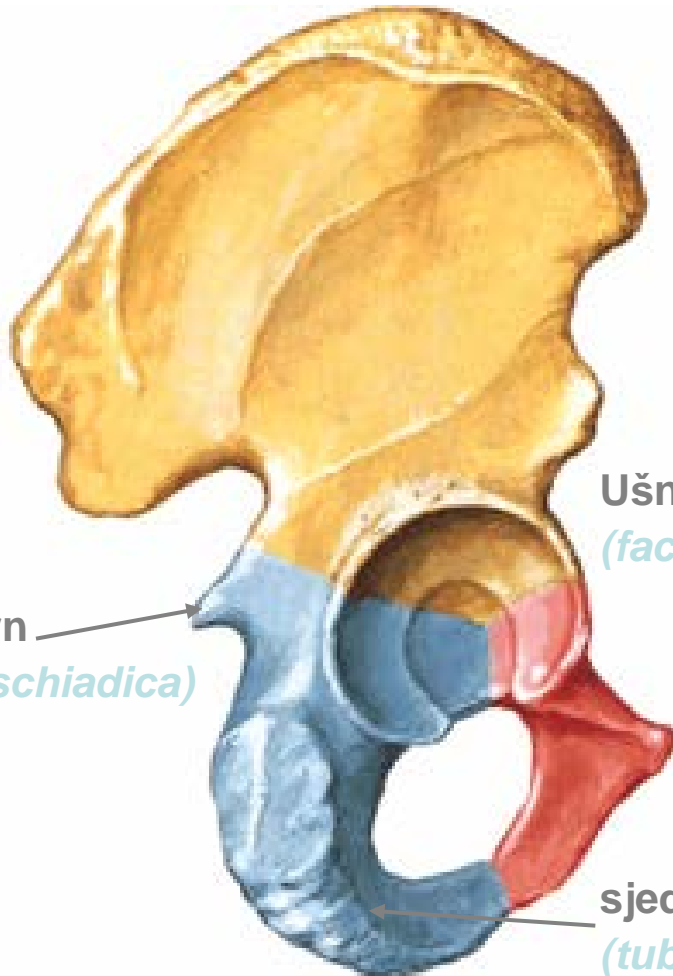

sjedni trn  
*(spina ischiadica)*

Ušna zglobna ploha  
*(facies auricularis)*

sjedna kvrga  
*(tuber ischiadicum)*

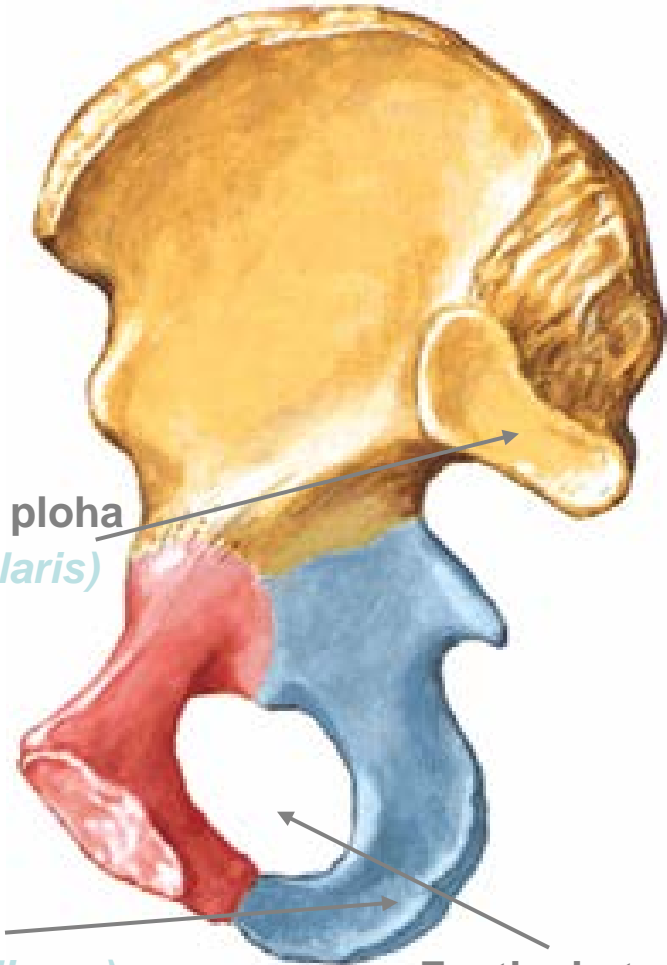

Zaptivni otvor  
*(foramen opturatum)*

# Bedrena kost (femur) (desna)

*sprijeda*

*straga*



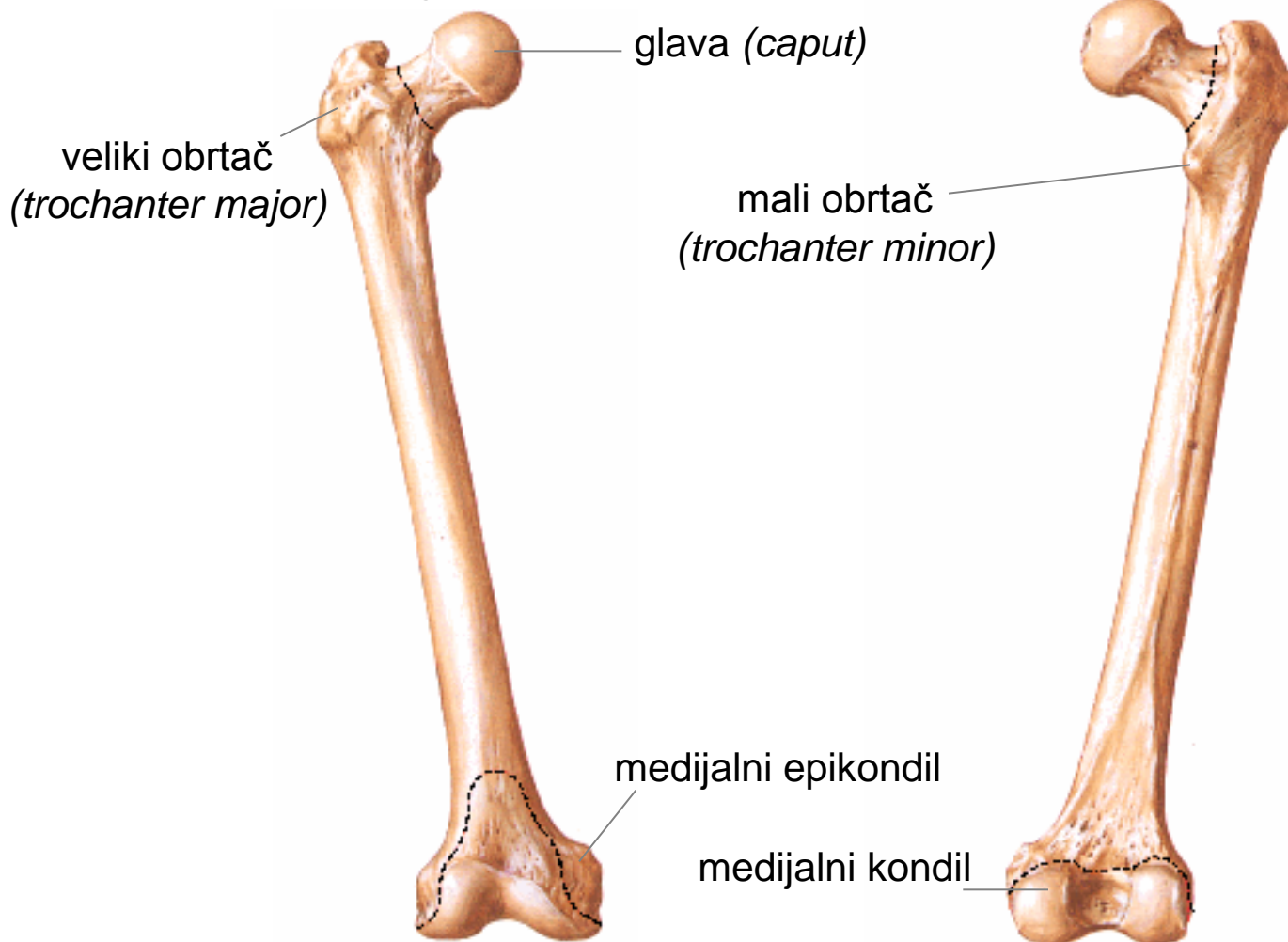

# Bedrena kost (femur)

(desna, proksimalni kraj)

sprijeda

straga

Veliki obrtač  
(*trochanter major*)

Glava  
(*caput*)

Vrat  
(*collum*)

Mali obrtač  
(*trochanter minor*)



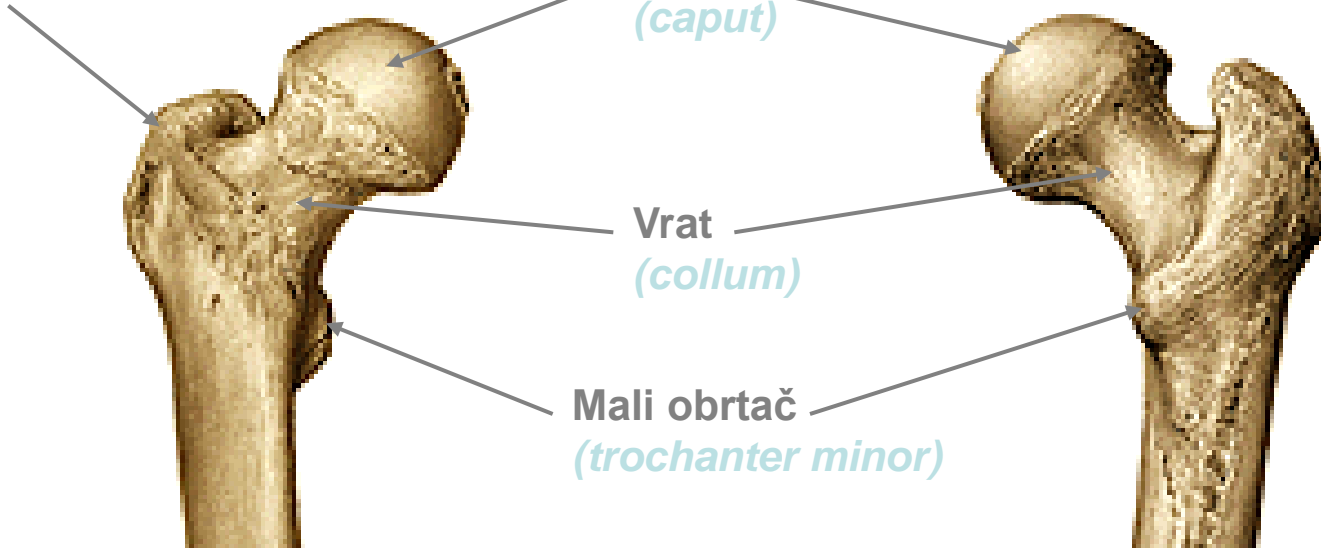

# Bedrena kost (femur) (desna, proksimalni kraj)

straga

Udubina glave  
(*fovea capitis*)

Obrtačka udubina  
(*fossa trochanterica*)

Međuobrtački greben  
(*crista intertrochanterica*)

Stražnjična hrapavost  
(*tuberositas glutea*)



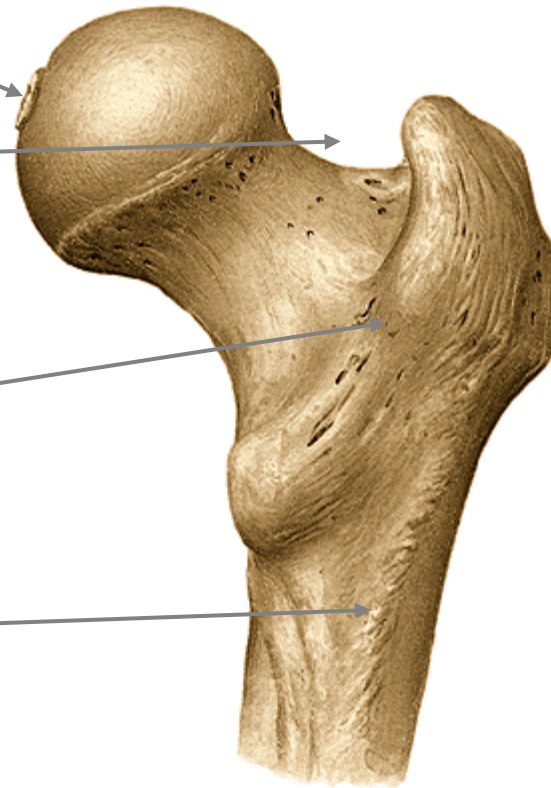

# Bedrena kost (femur) (desna, proksimalni kraj)

sprijeda

straga



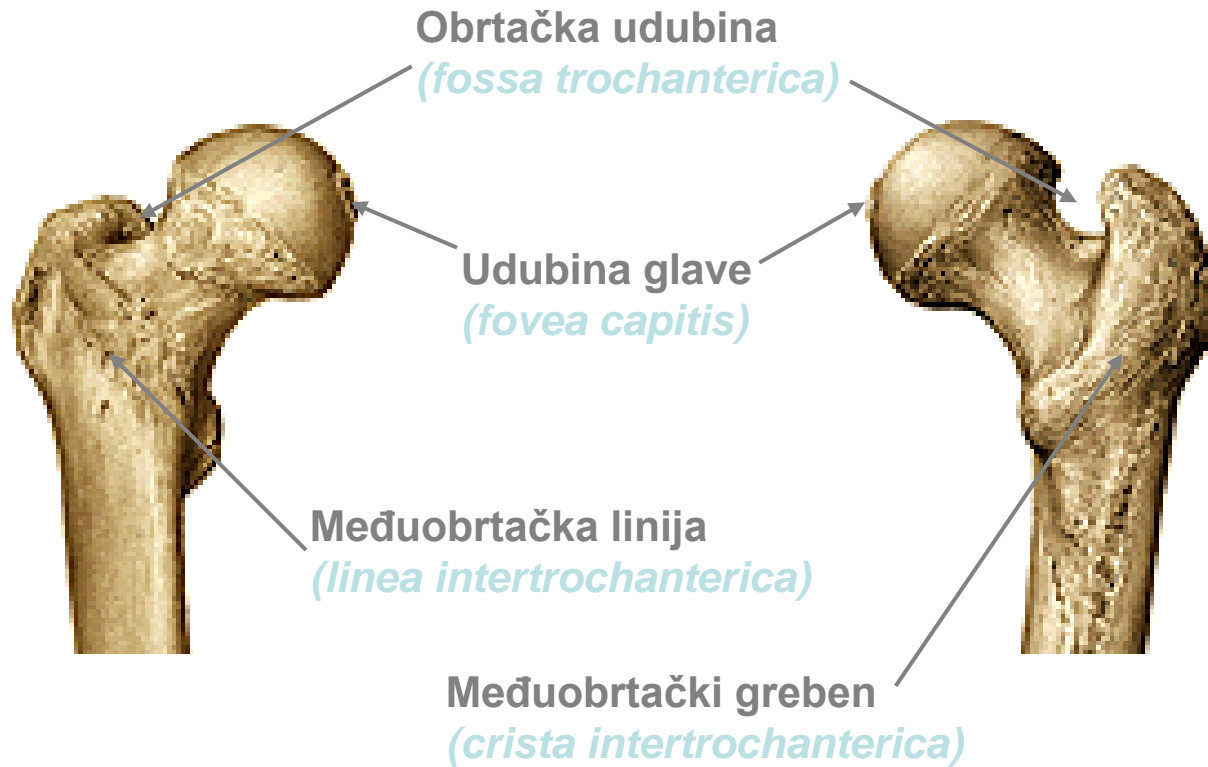

# Bedrena kost (femur) (kolodijafizalni kut)



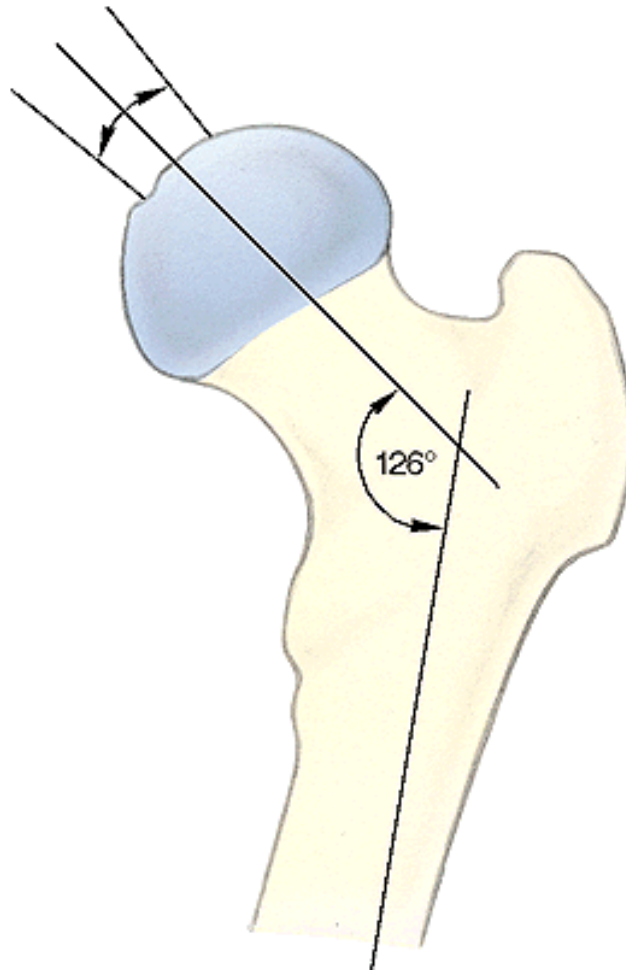

# Bedrena kost (femur) (kolodijafizalni kut)

Coxa valga



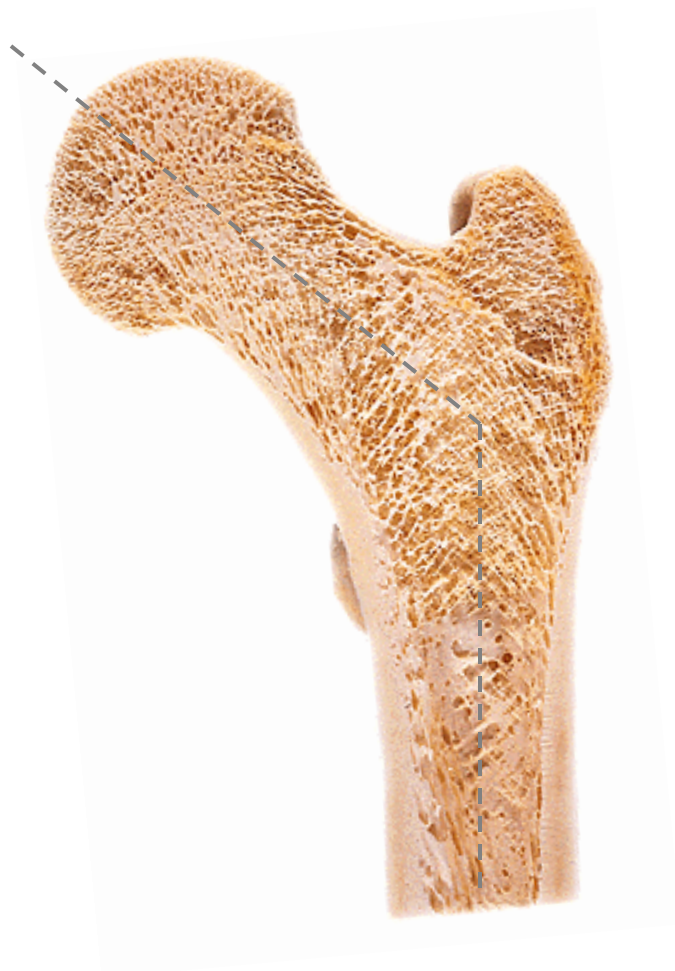

Coxa vara



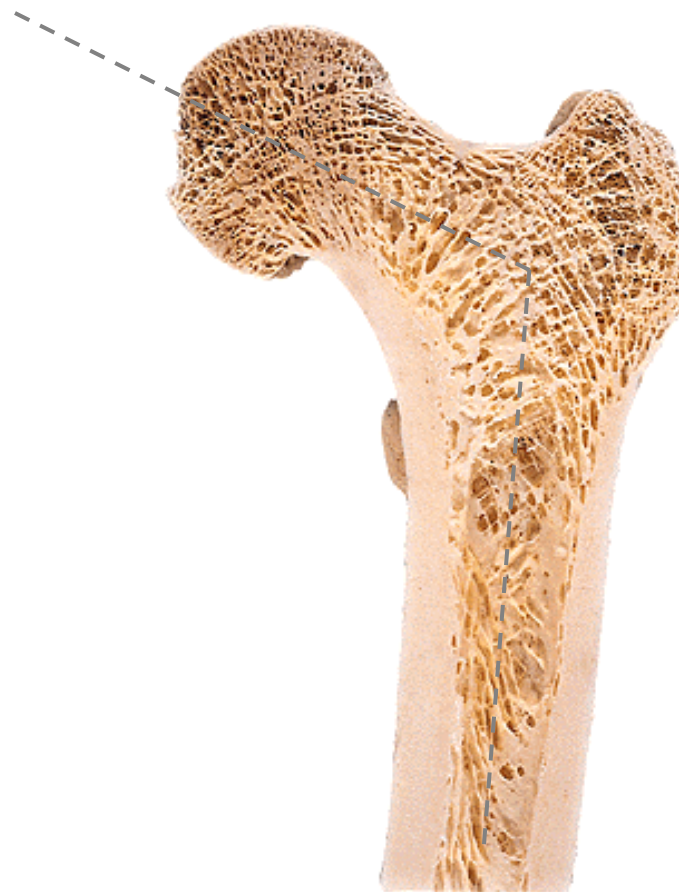

# Bedrena kost (*femur*) (*torzioni kut*)



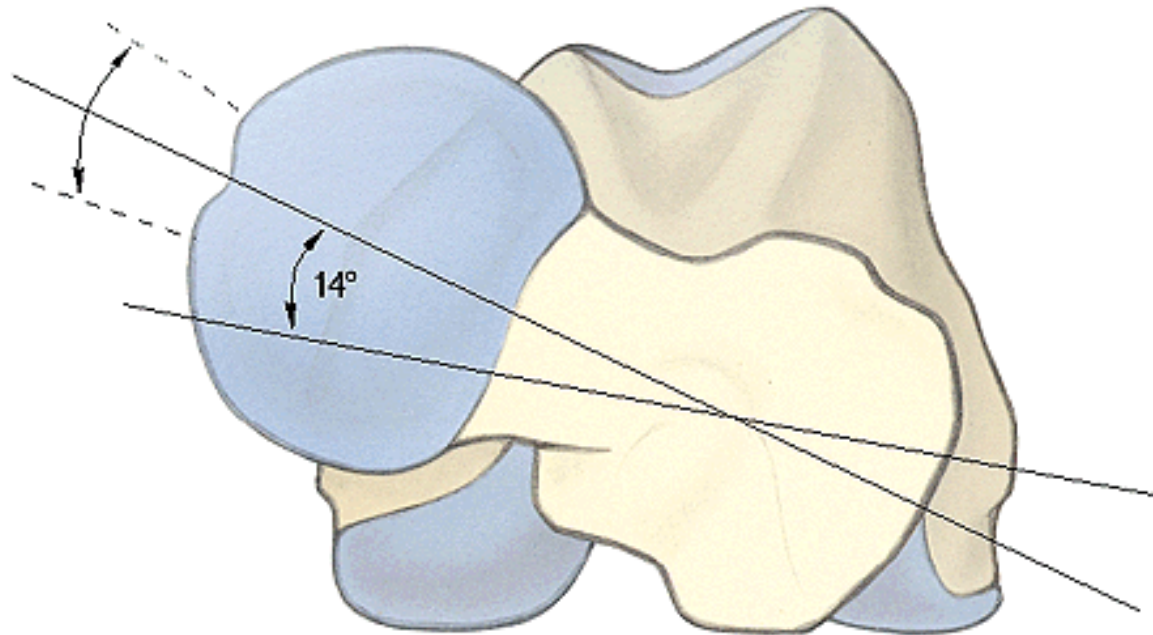

# Bedrena kost (femur) (frontalni presjek)



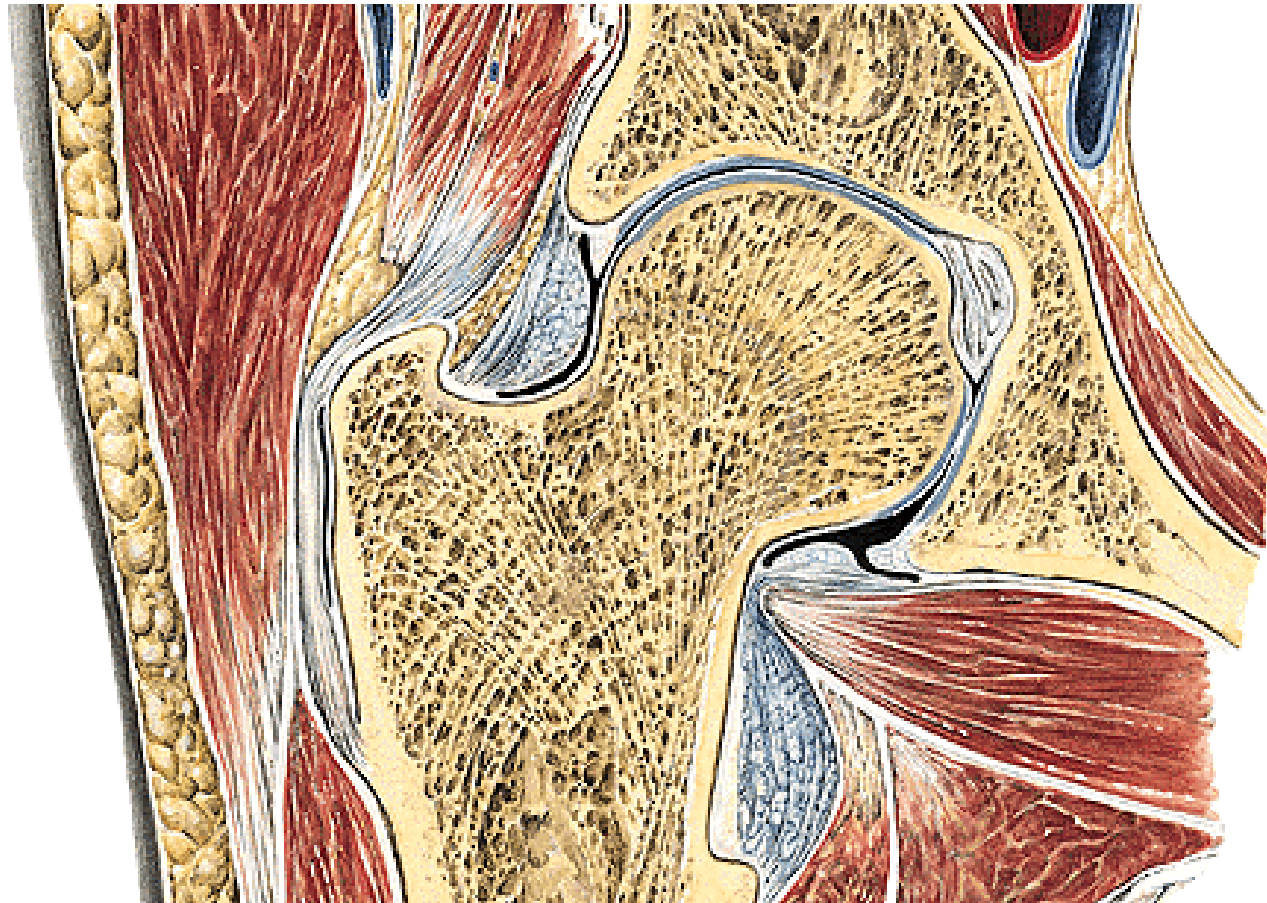

# Bedrena kost (femur)

(desna, tijelo)

straga



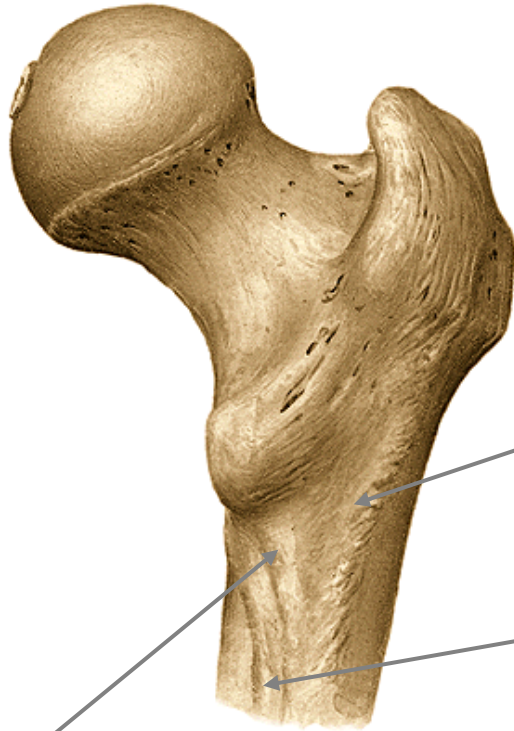

Grebenska pruga  
(*linea pectinea*)

Hrapava pruga – lateralna usna  
(*linea aspera, labium laterale*)

Stražnjična hrapavost  
(*tuberositas glutea*)

Hrapava pruga – medijalna usna  
(*linea aspera, labium mediale*)

Zakoljena ploha  
(*facies poplitea*)



# Bedrena kost (femur)

(desna, distalni kraj)

*sprijeda*

*straga*

Medijalni nadzglavak  
(*epicondylus medialis*)

Patelarna ploha  
(*facies patellaris*)

Medijalni zglavak  
(*condylus medialis*)

Međuzglavačna jama  
(*fossa intercondylaris*)

Lateralni zglavak  
(*condylus lateralis*)



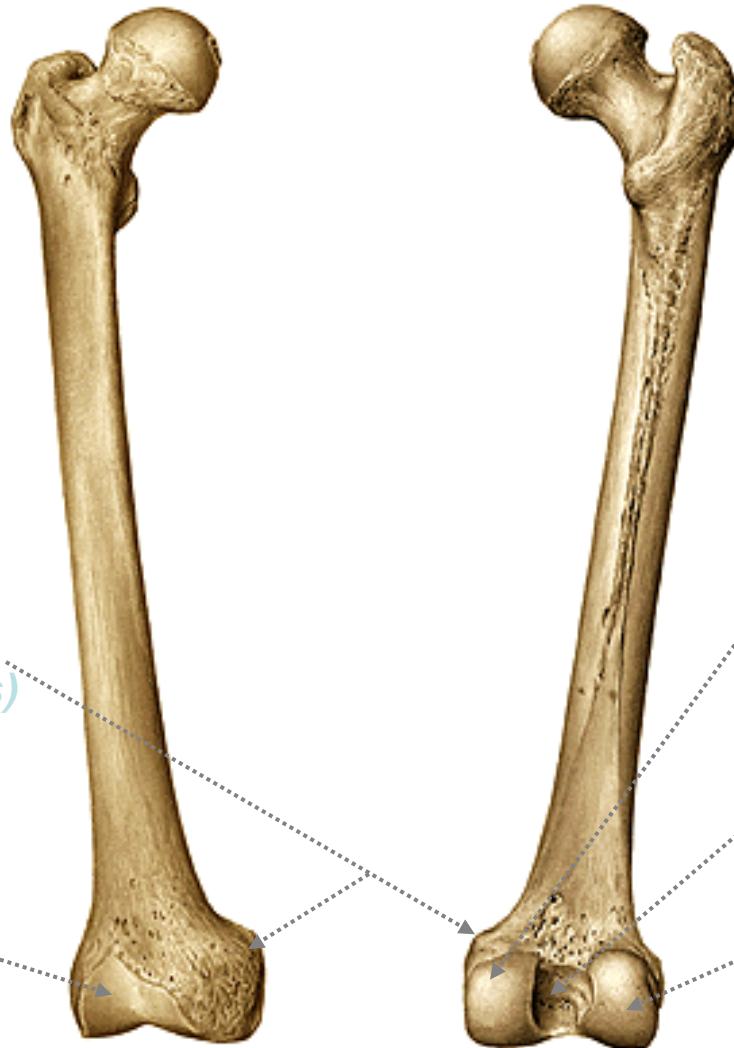

# Bedrena kost (femur) (desna, distalni kraj)

odozdo

lateralno

Patelarna ploha  
(*facies patellaris*)

Međuzglavačna jama  
(*fossa intercondylaris*)

Medijalni zglavak  
(*condylus medialis*)

Lateralni zglavak  
(*condylus lateralis*)

Poplitealni žlijeb  
(*sulcus popliteus*)

Lateralni nadzglavak  
(*epicondylus lateralis*)



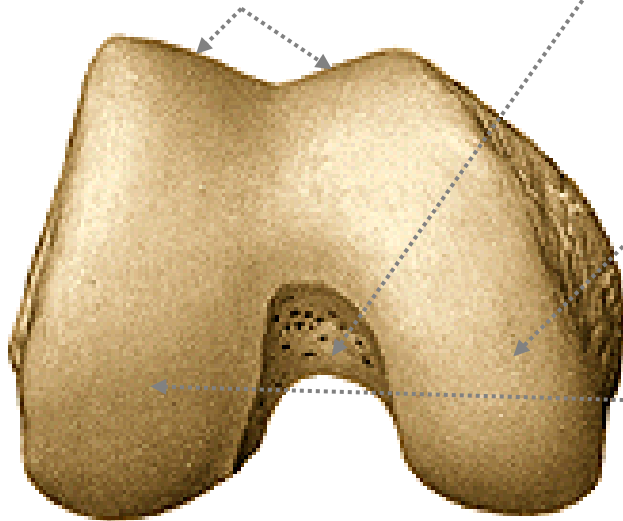

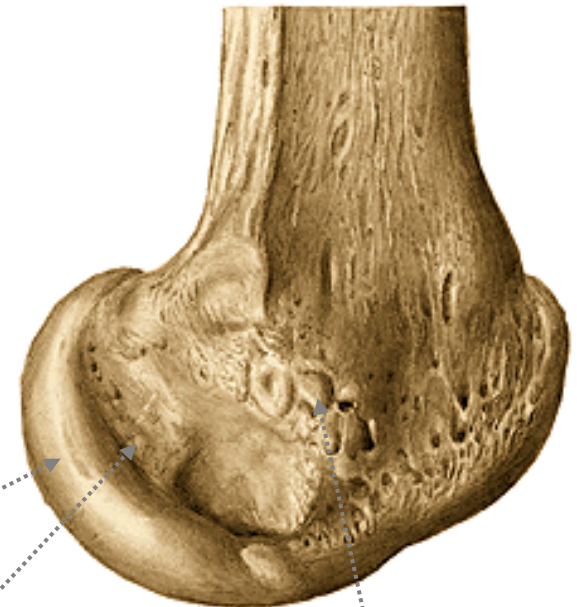

# Zdjelica i natkoljenica, hvatišta mišića (desna)

*srijeda*



*straga*



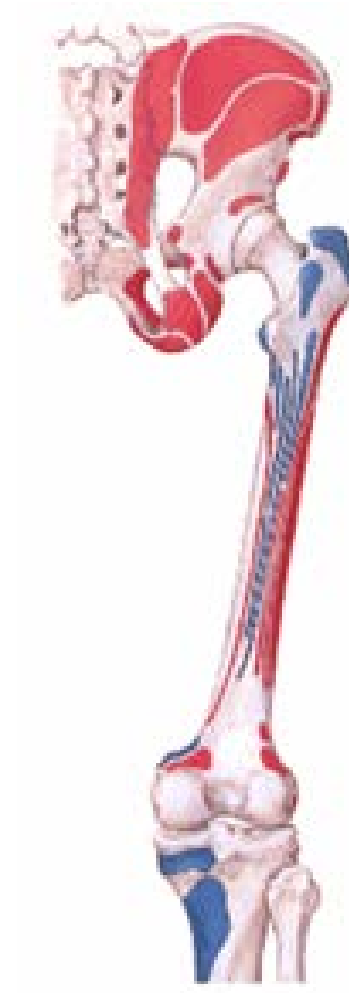

# Iver (patella) (desna)

*srijeda*

*straga*

Osnovica  
(*basis patellae*)

Zglobna ploha za bedrenu kost



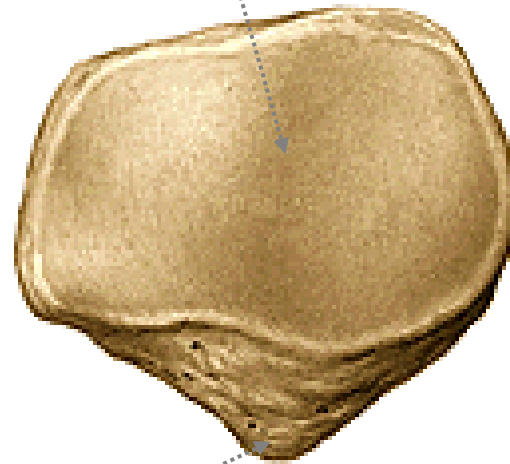

Vrh  
(*apex patellae*)

# Potkoljenica (desna)

*sprijeda*

*straga*

lisna kost  
(*fibula*)

goljениčna kost  
(*tibia*)



# Goljencična kost (tibia)

(desna, proksimalni kraj)

sprijeda

lateralno

straga

Lateralni zglavak  
(*condylus lateralis*)

Goljencična hrapavost  
(*tuberositas tibiae*)

Zglobna ploha  
za lisnu kost

Medijalni zglavak  
(*condylus medialis*)



# Goljenična kost (tibia)

(desna, proksimalni kraj)

odozgo



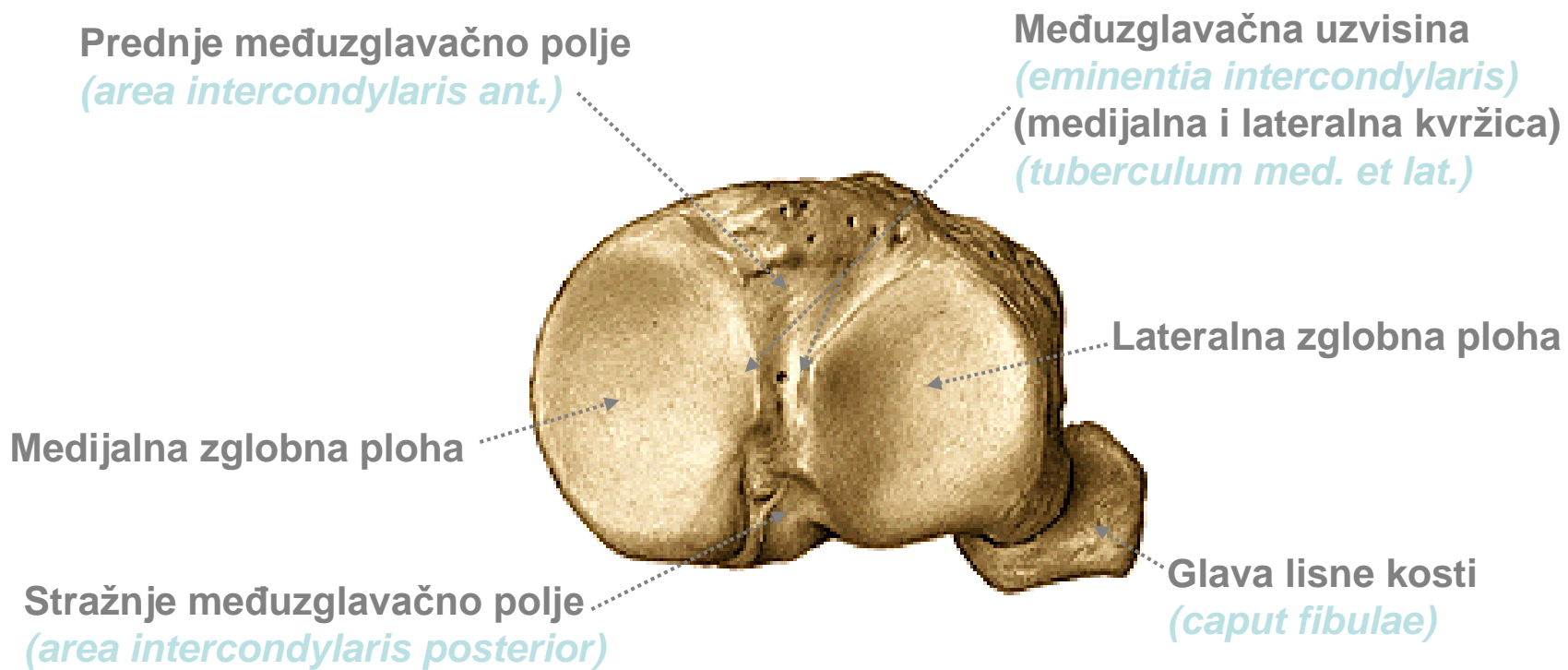

# Goljenična kost (tibia)

(desna, tijelo)

sprijeda

lateralno

straga



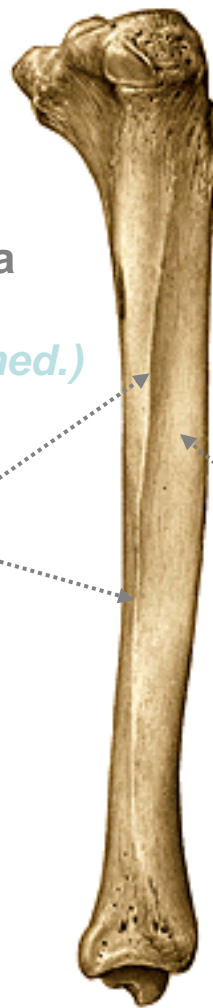

Medijalna površina  
(*facies med.*)

Pruga listolikog mišića  
(*linea m. solei*)

Prednji rub  
(*margo ant.*)

Lateralna površina  
(*facies lat.*)

Stražnja površina  
(*facies post.*)

Lateralni (međukoštani) rub  
(*margo interosseus*)

# Goljenična kost (tibia)

(desna, distalni kraj)

*sprijeda*

*lateralno*

*straga*



Lisni urez  
(*incisura fibularis*)

Medijalni gležanj  
(*malleolus med.*)

Gležanjska brazda  
(*sulcus malleolaris*)

# Lisna kost (fibula)

(desna, proksimalni kraj)

medijalno

lateralno

Zglobna ploha za tibiju

Glava  
(*caput fibulae*)

Vršak glave  
(*apex capitis fibulae*)

Vrat  
(*collum fibulae*)



# Lisna kost (fibula)

(desna, tijelo)

medijalno

lateralno

Medijalna površina  
(*facies medialis*)

Medijalni (međukoštani)  
rub (*margo interosseus*)

Stražnja  
površina  
(*facies post.*)

Stražnji rub  
(*margo post.*)

Prednji rub  
(*margo ant.*)

Lateralna  
površina  
(*facies lat.*)



# Lisna kost (fibula)

(desna, distalni kraj)

medijalno

lateralno



Zglobna ploha za gležanjsku kost

Udubina lateralnog gležnja  
(*fossa malleoli lateralis*)

Gležanjska brazda  
(*sulcus malleolaris*)

lateralni gležanj  
(*malleolus lateralis*)

# Potkoljenica

(*desna, sprijeda*)



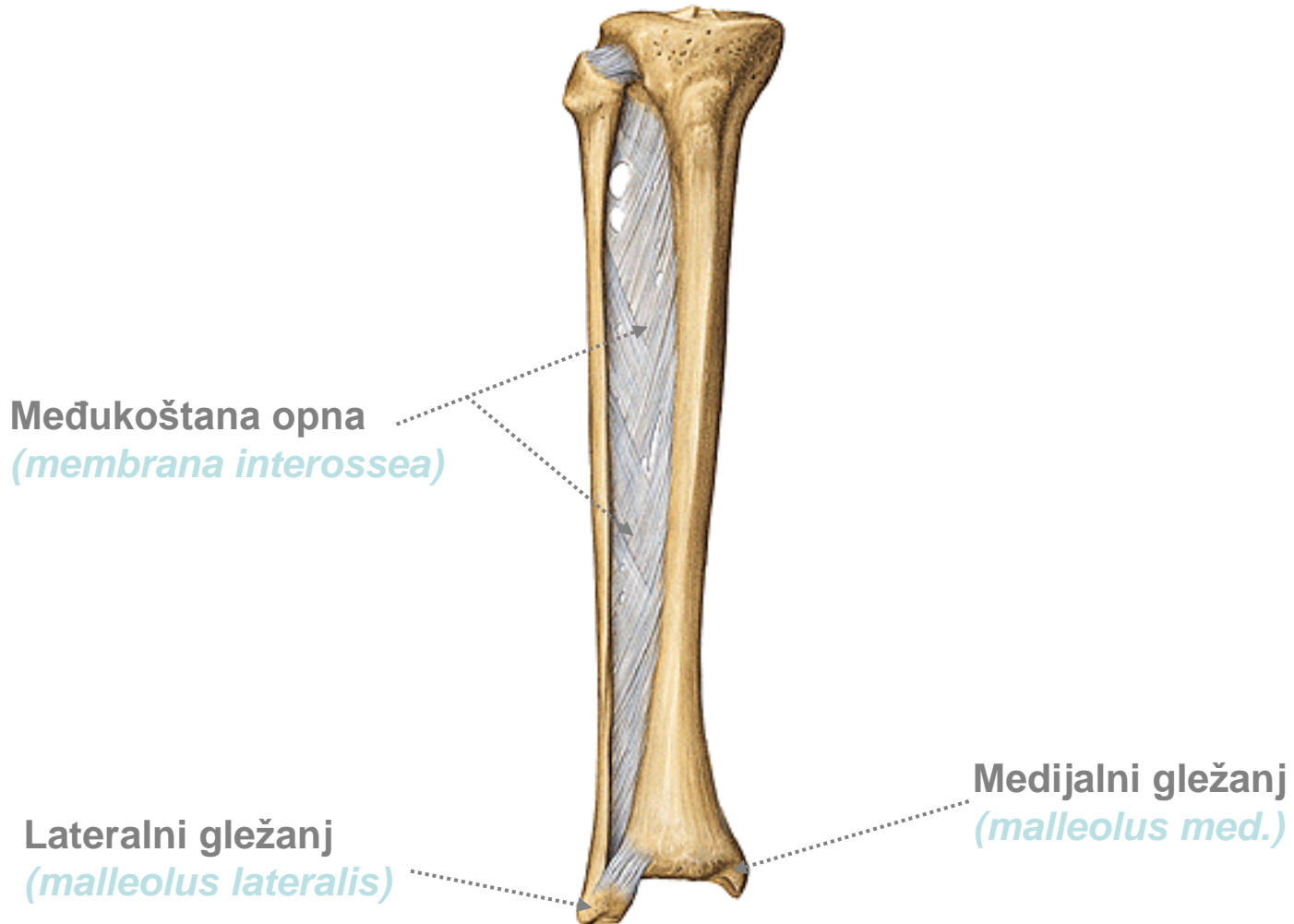

# Potkoljenica (crus)

*(desna, distalni kraj odozdo)*

Zglobne plohe za gležanjsku kost

*(lateralna)*

*(donja)*

*(medijalna)*

Lateralni gležanj  
*(malleolus lat.)*



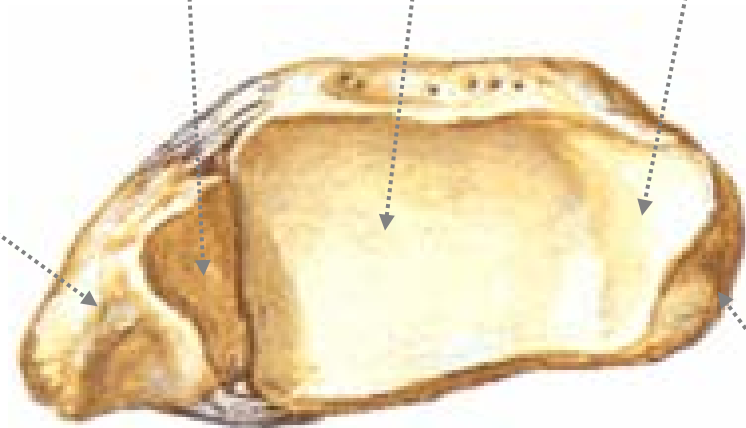

Medijalni gležanj  
*(malleolus med.)*

# Potkoljenica, hvatišta mišića (*desna*)



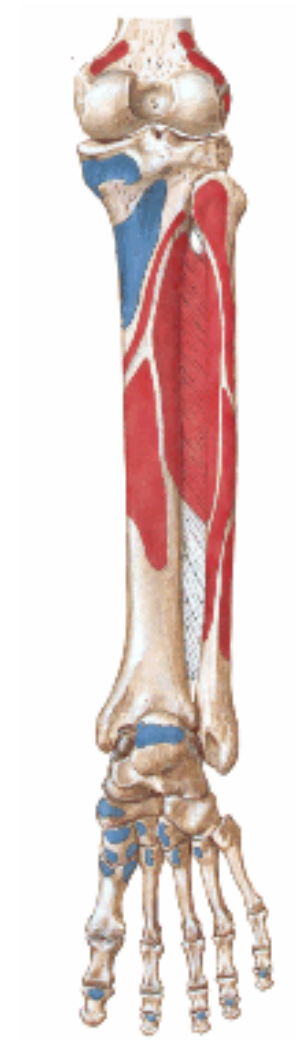

# Kosti stopala

(*desno, odozgo*)



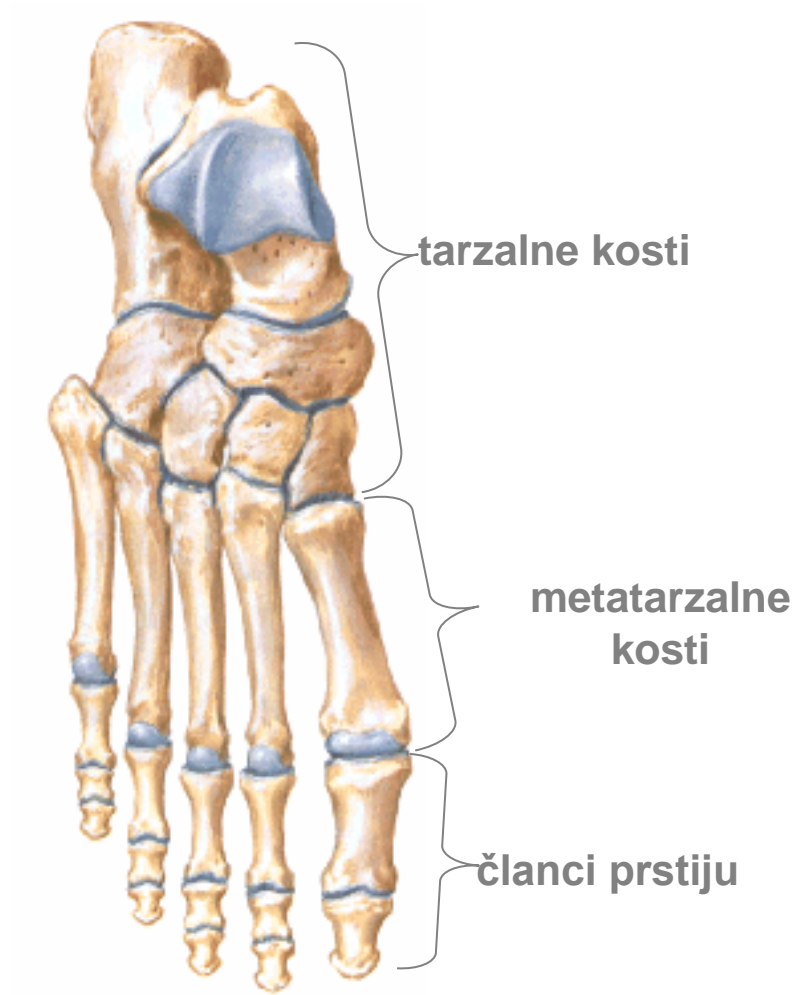

# Kosti stopala

(*desno, odozgo*)

## Tarzalne kosti



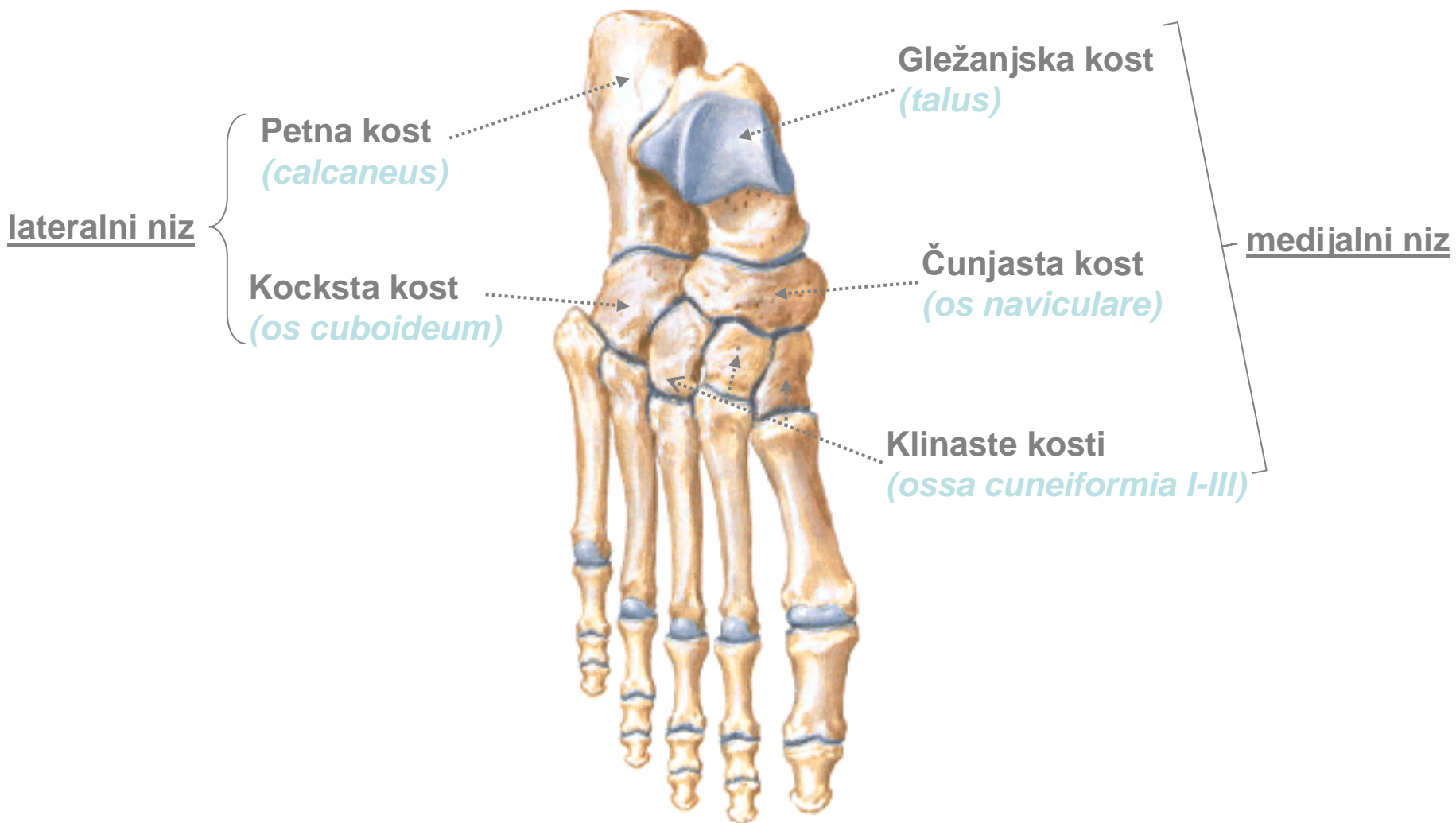

# Kosti stopala

(desno, odozgo)

Petna kvrga  
(*tuber calcanei*)

Stražnji nastavak gležnanjske kosti  
(kvržice, brazda)  
(*processus posterior tali*,  
*tuberculum med. et lat.*, *sulcus*  
*tendinis m. flexoris hallucis longi*)

Valjak gležnanjske kosti  
(*trochlea tali*)

Glava gležnanjske kosti  
(*caput tali*)



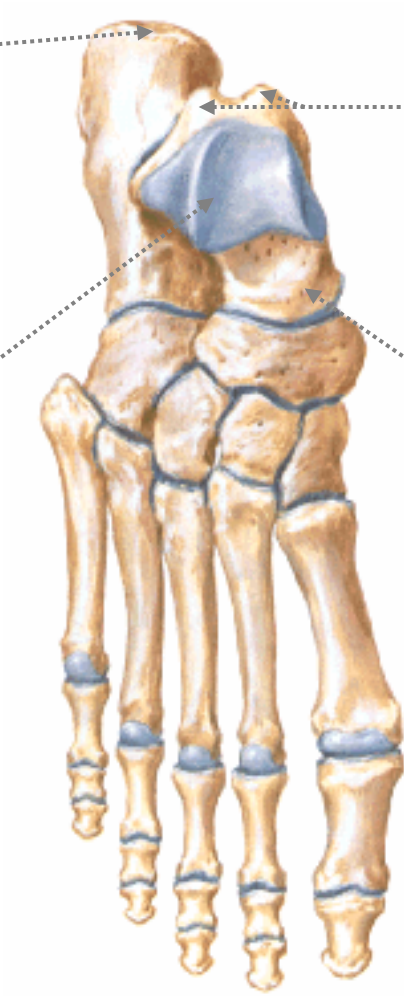

# Kosti stopala

(gležanjska kost, *talus*)



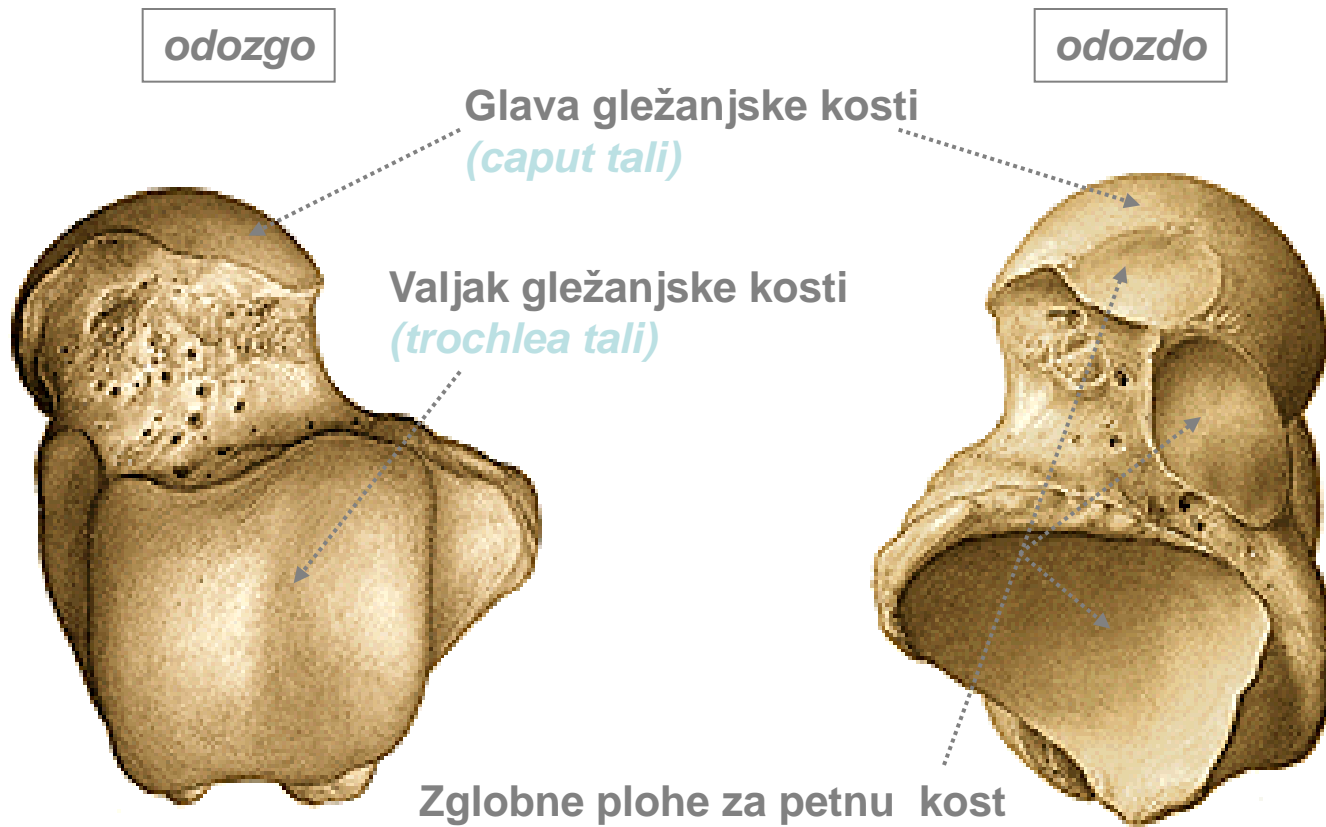

# Kosti stopala

(*petna kost, calcaneus*)

*medijalno*



*straga*



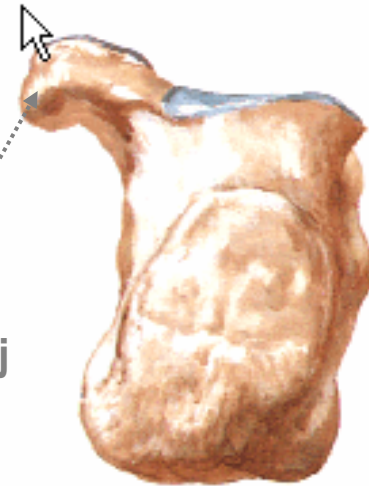

Gležanjski potporanj  
(*sustentaculum tali*)

# Kosti stopala

(*petna kost, calcaneus*)

*medijalno*



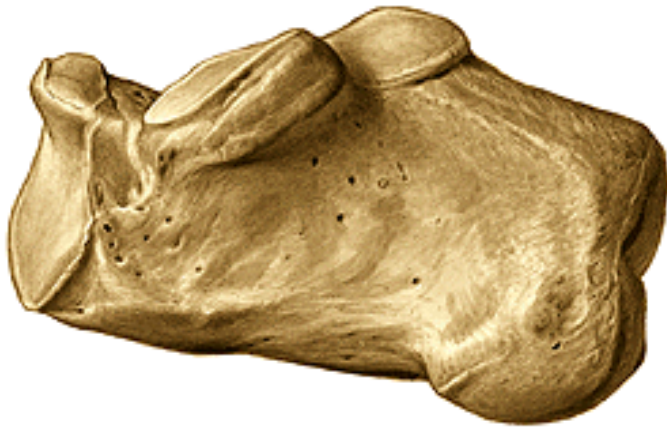

*lateralno*



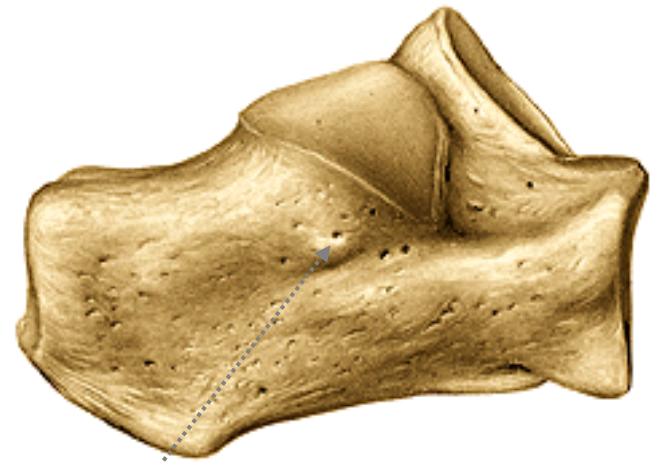

Lisna kvržica  
(*trochlea fibularis*)

# Kosti stopala

(desno, odozdo)



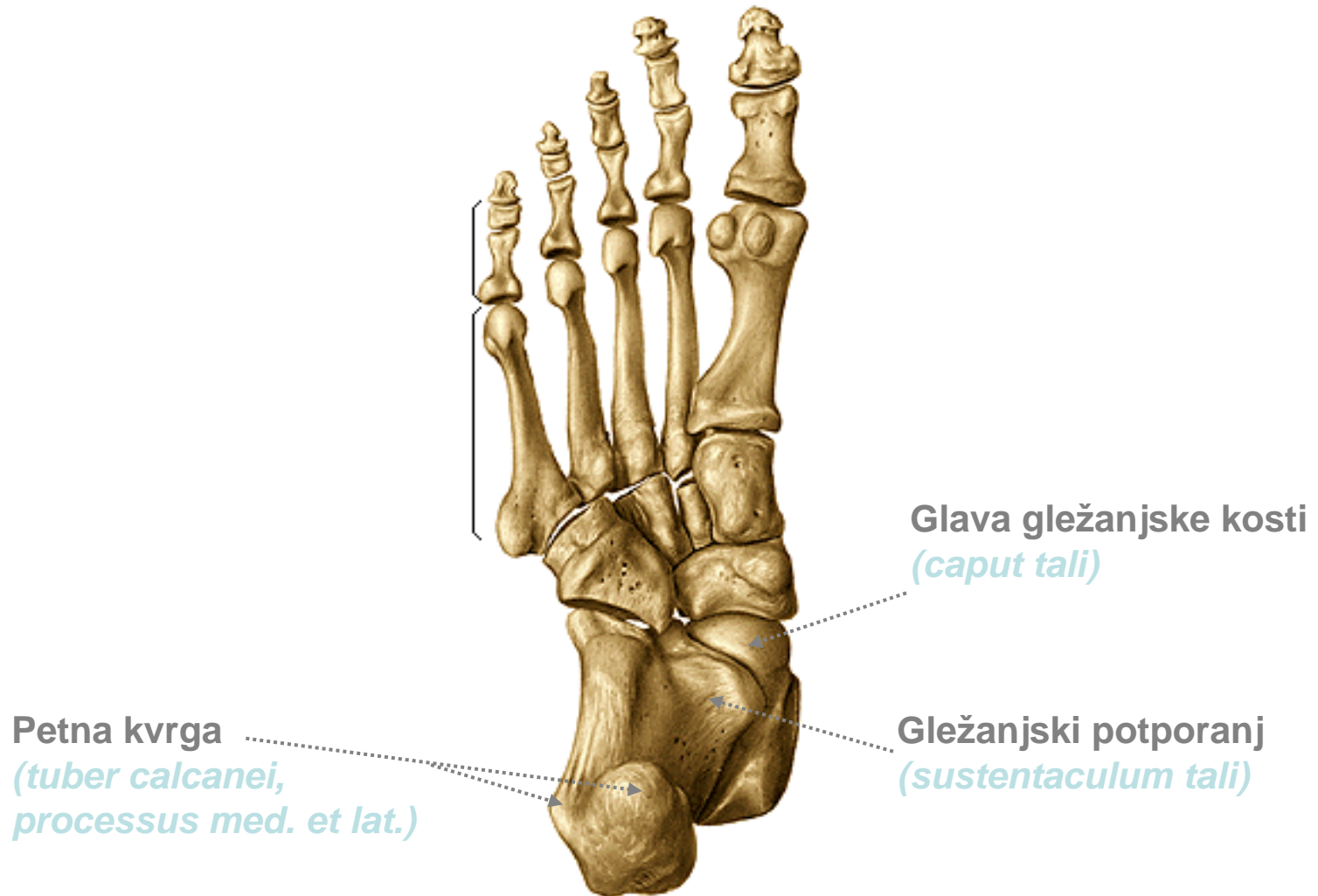

# Kosti stopala (desno)

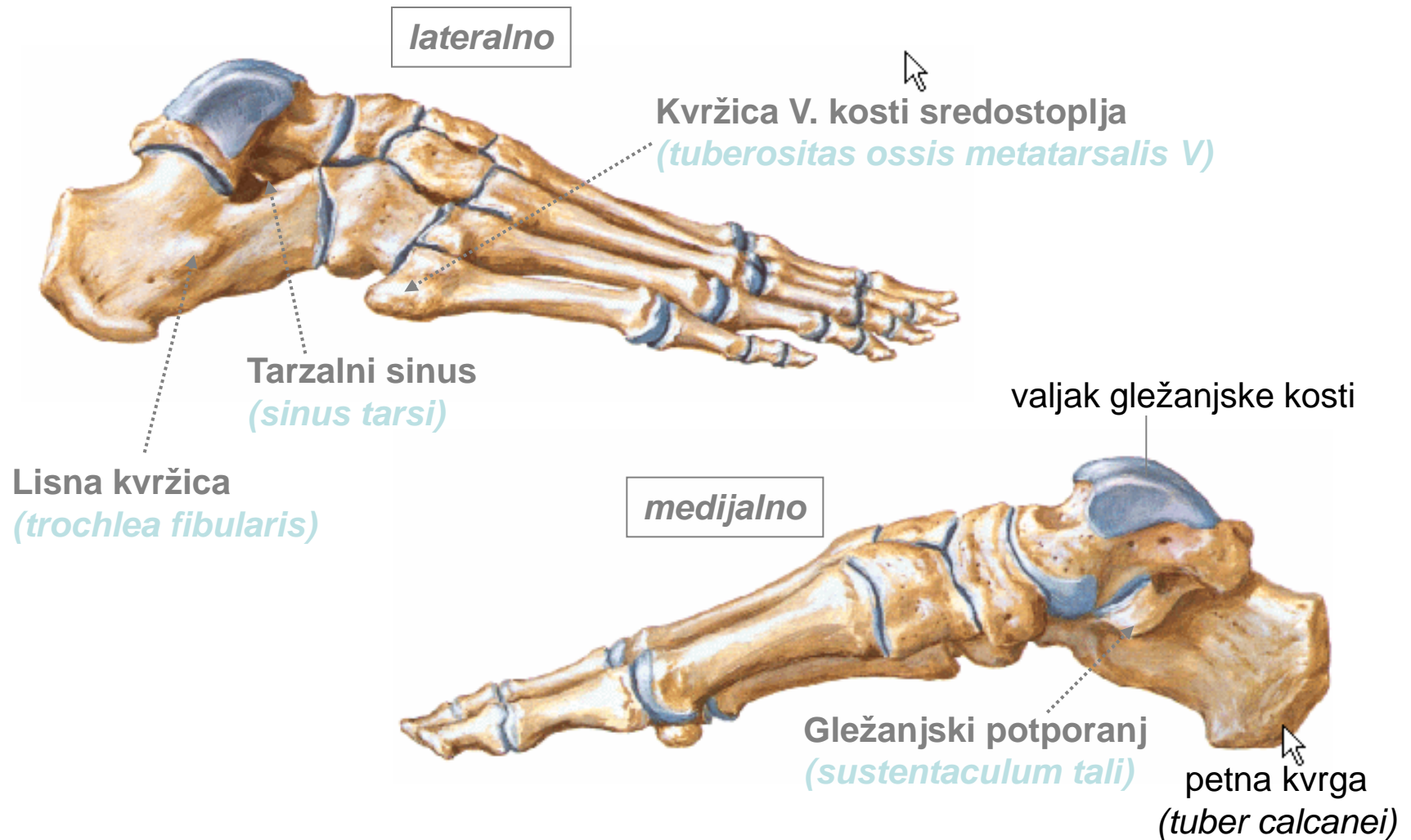

# Kosti stopala (desno, odozgo)

**Glava** .....  
(*caput oss. metatarsalis*)

**Tijelo** .....  
(*corpus oss. metatarsalis*)

**Osnovica** .....  
(*basis oss. metatarsalis*)



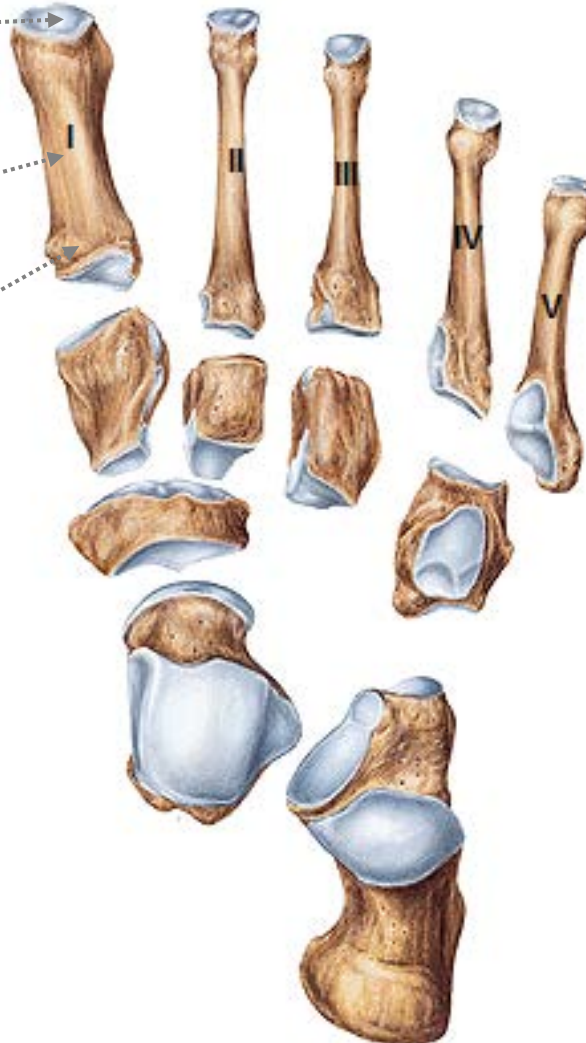

# Kosti stopala

(*desno, odozdo*)

